

د. بزيع هناع

جامعة محمد لمين دباغين سطيف 2

تشرح و فيزيولوجية الجهاز العصبي



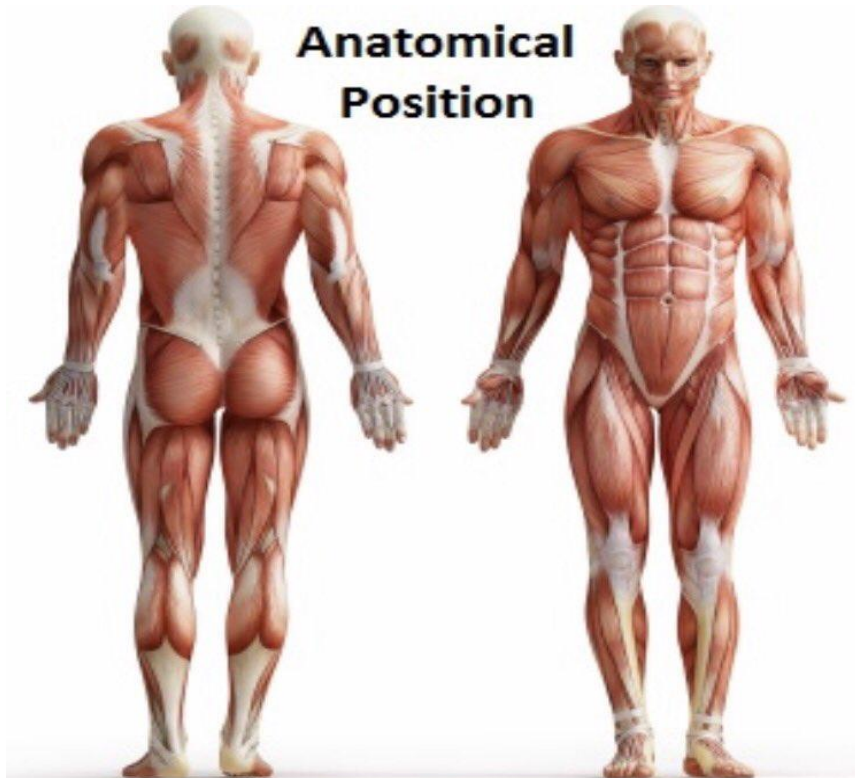

# علم التشريح



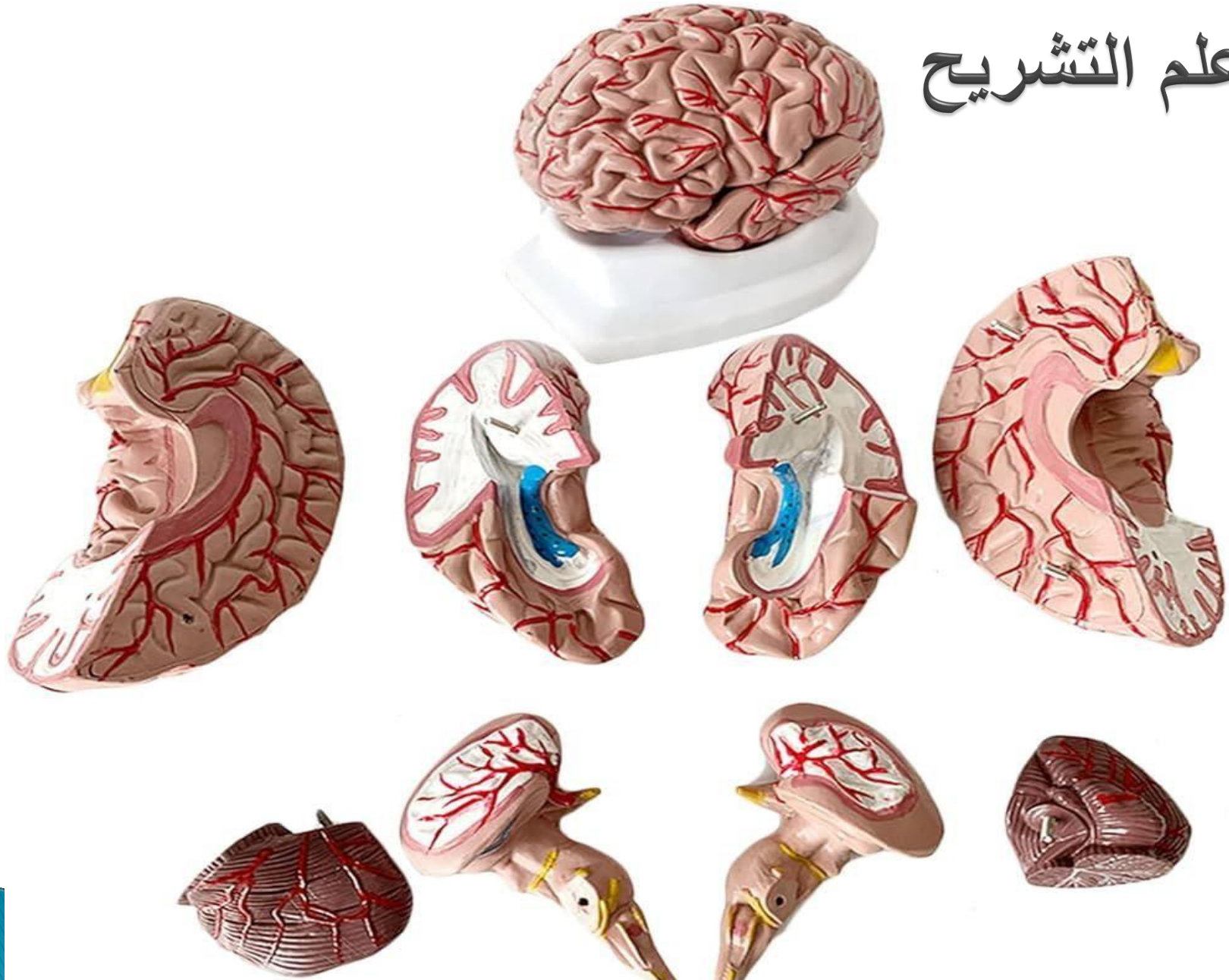

Sagittal plane **المستوى السهمي**  
or. longitudinal plane **أو: المستوى الطولي**

Transverse plane **المستوى المستعرض**  
or. cross-section **أو: المقطع العرضي**

Coronal plane **المستوى الإكليني**  
or. Frontal plane **أو: المستوى الجبهوي**



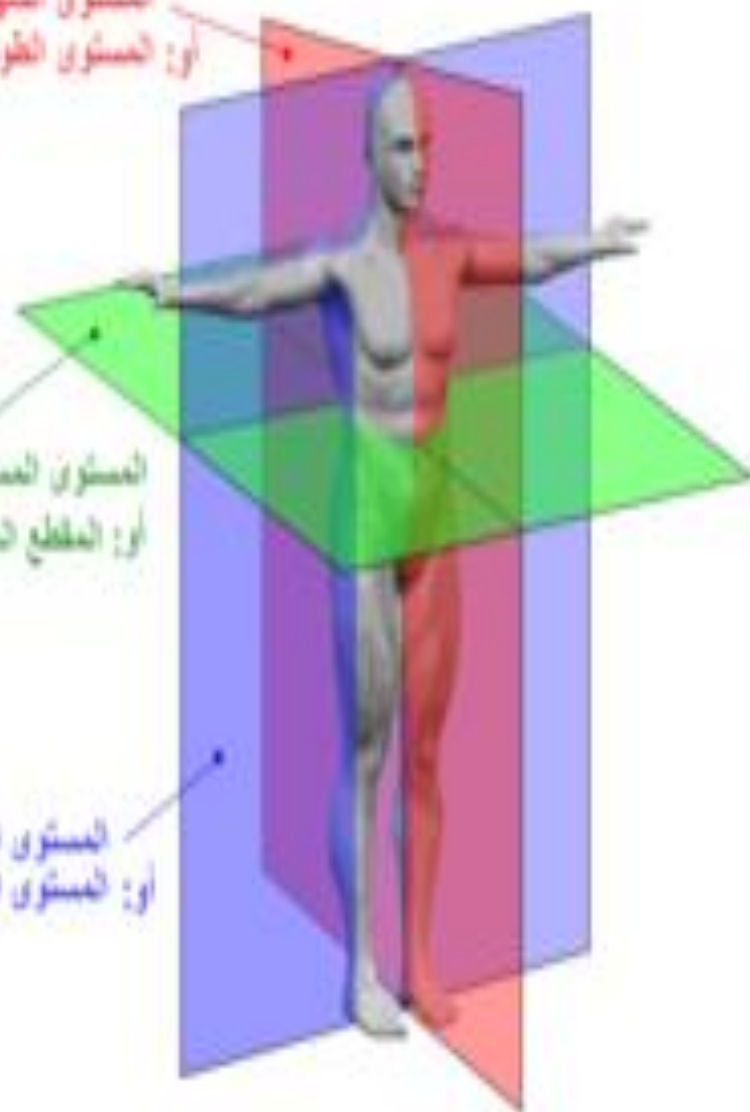

# مستويات التشريح

## مقاطع الدماغ

مقطع أمامي



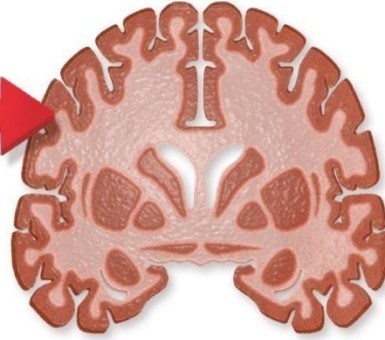

مقطع سهمي



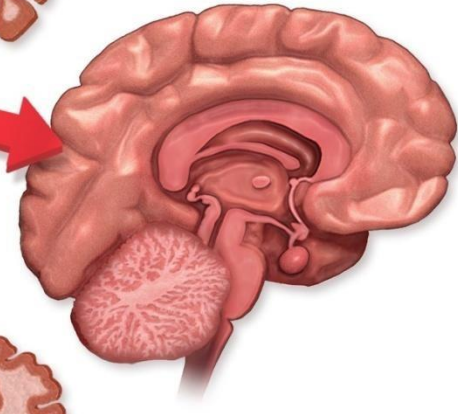

مقطع عرضي

